

**Centro:** 9999 - LABORATORIO ORIGEN

**Paciente:** APELLIDOS, NOMBRE

**Edad del paciente:** 30

**Nº Muestra:** 230

## ESTUDIO DE ANATOMÍA PATOLÓGICA

### Observaciones previas

Paciente varón, de 30 años de edad, con antecedentes médicos de diabetes tipo I, insulinodependiente, presenta lesión en reborde alveolar, a nivel del 14, maxilar superior derecho.

La lesión tiene bordes bien definidos, forma verrucosa, papilomatosa, de color blanquecino y ligeramente sobreelevadaa.

### Descripción

Fragmento de aspecto queratósico de 0,35 cm.

### Diagnóstico

Mucosa oral (maxilar). Hiperplasia epitelial discretamente papilomatosa, con hiperqueratosis orto y paraqueratósica. Ausencia de displasia celular.

### Doctor responsable del estudio anatómico patológico

Dr.

Número Colegiado

Fecha: 15/12/2017

Dra. AGV - Num. colegiación: P2218-M

**Centro:** 9999 - LABORATORIO ORIGEN

**Paciente:** APELLIDOS, NOMBRE

**Edad del paciente:** 30

**Nº Muestra:** 230

## Imagen microscópica



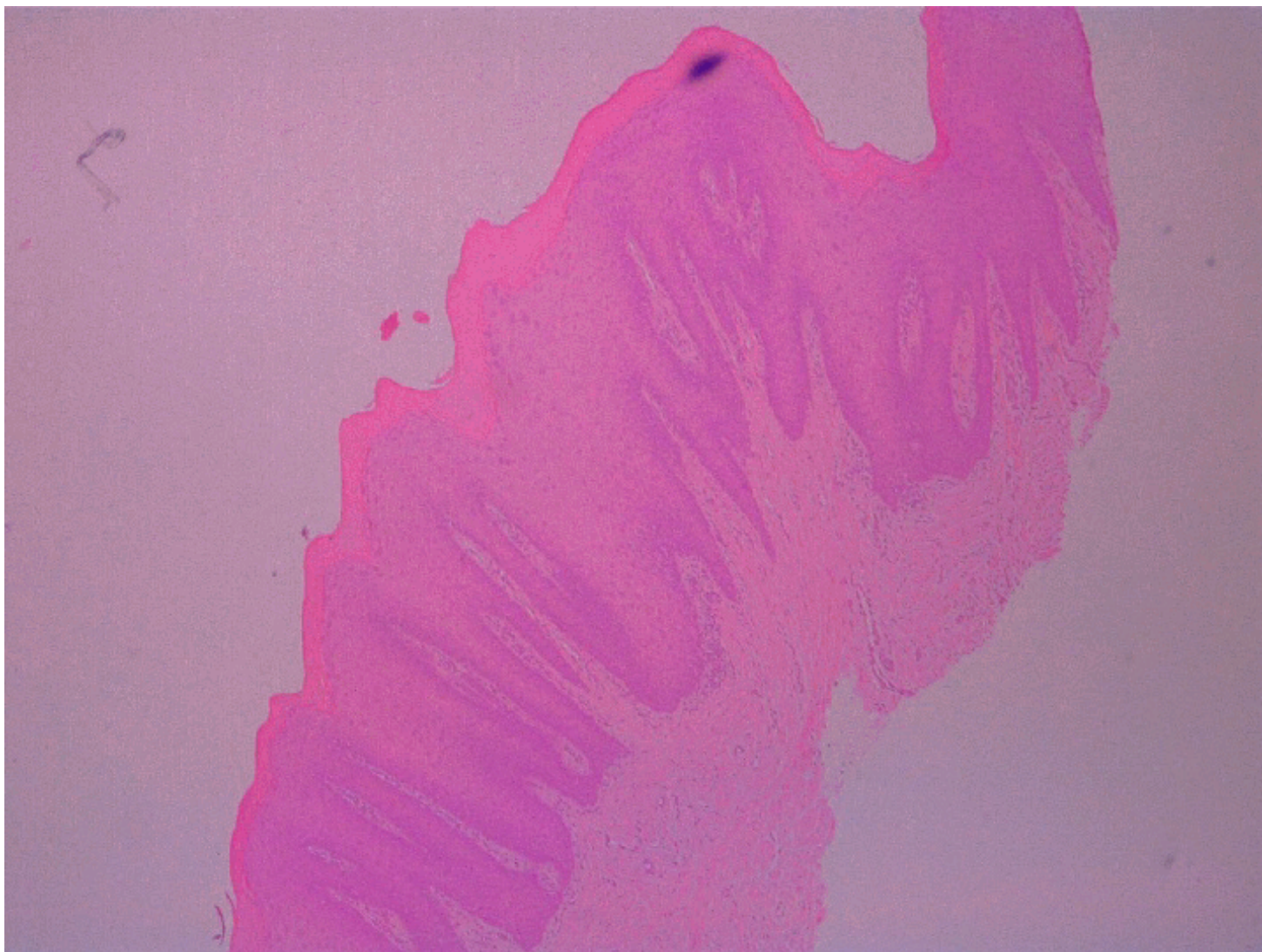

Fecha: 15/12/2017

Dra. AGV - Num. colección: P2218-M